

# CASO CLÍNICO DESTACADO

**Dr. Irfan Abas**

**Clínica privada, Holanda**

**Elevación del suelo sinusal con abordaje lateral**

**OsteoBiol® Evolution y OsteoBiol® mp3®**



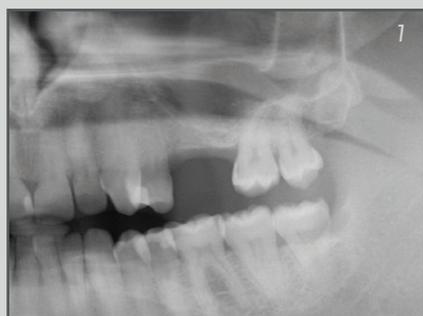

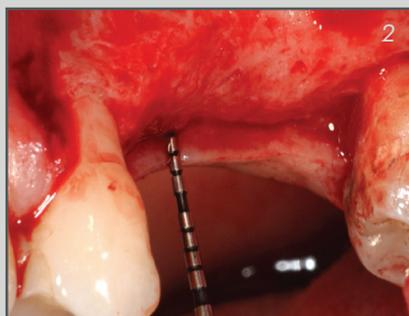

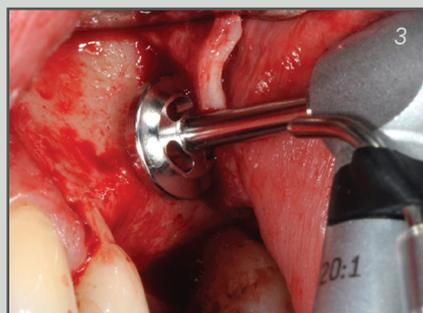

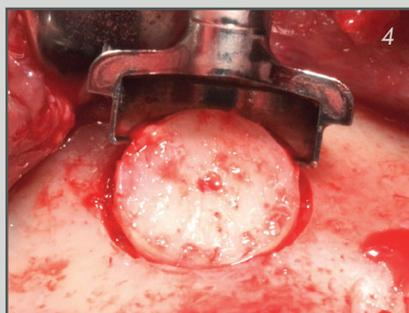

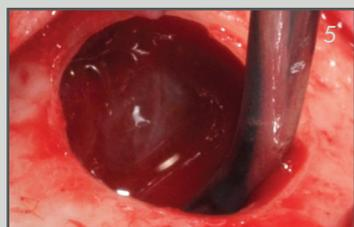

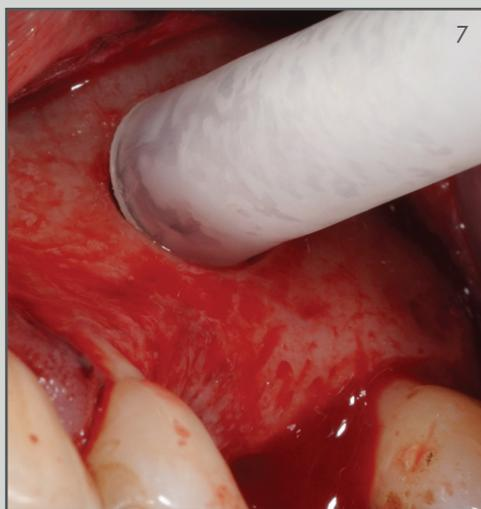

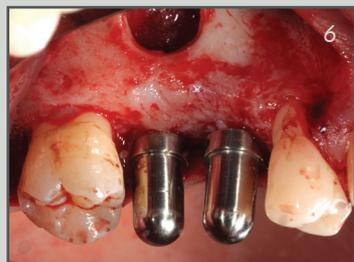

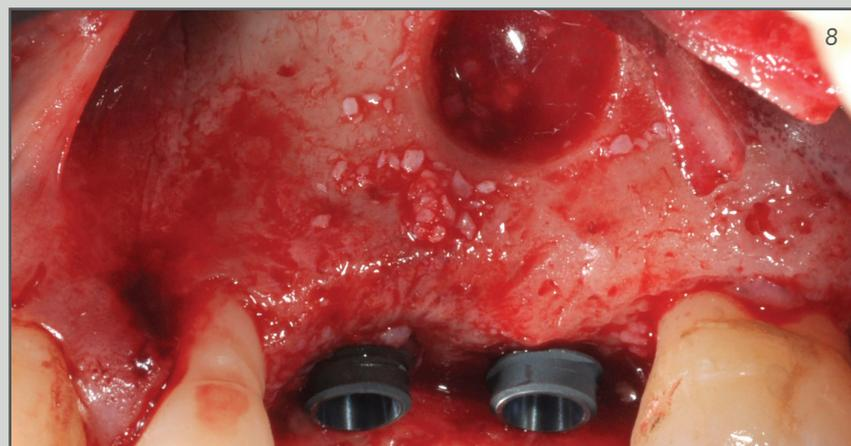

1. Radiografía inicial. Dientes 2.5 y 2.6 ausentes durante 2 años, la altura residual ósea es de 3-5 mm por debajo del seno maxilar.

2. Apertura del colgajo.

3 y 4. Antrostomía: apertura y levantamiento.

5. Elevación de la membrana de Schneider intacta.

6. Indicadores de dirección.

7. Injerto sinusal con OsteoBiol® mp3®.

8. Implantes in situ.

**Continúa en siguiente página**

# CASO CLÍNICO DESTACADO



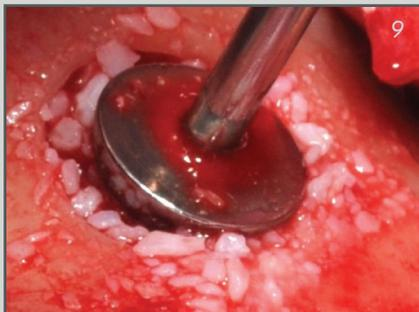

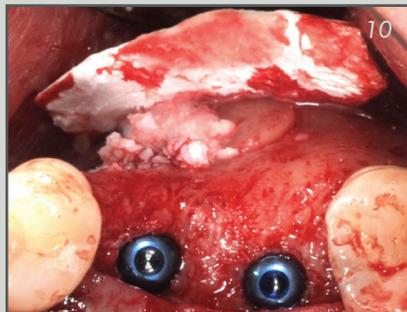

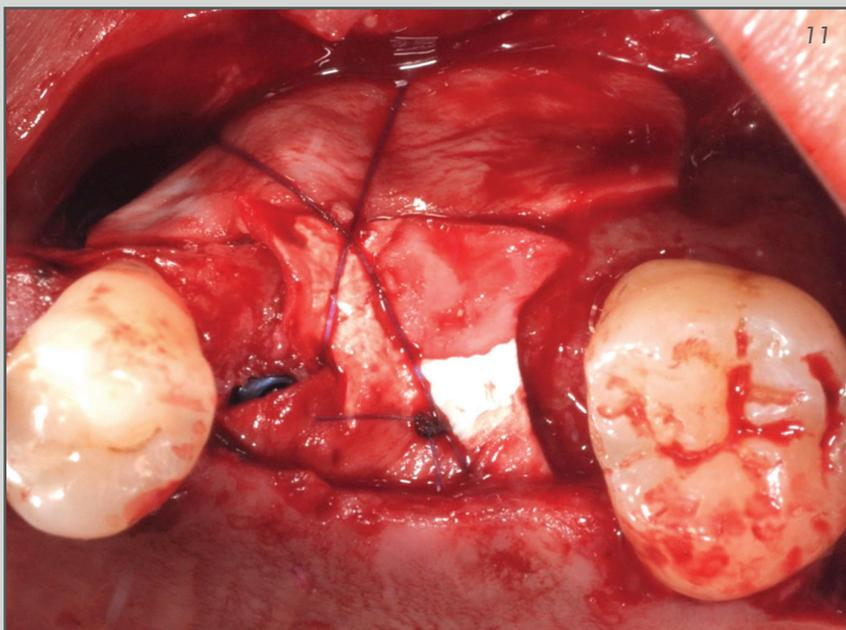

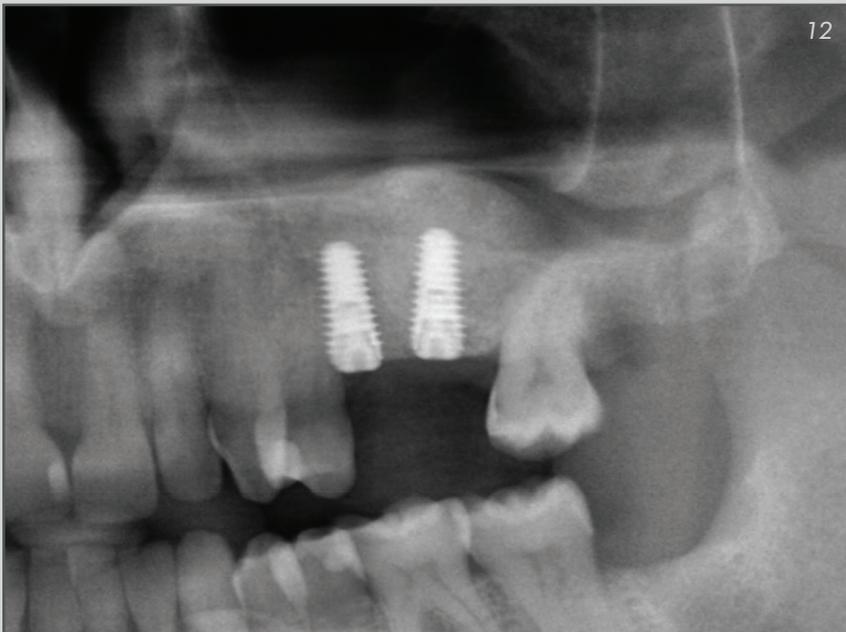

9. Hueso prensado.

10. Protección de injerto con OsteoBiol® Evolution.

11. Suturas.

12. Radiografía realizada después de la cirugía.