CASO CLÍNICO DESTACADO REGENERACIÓN ÓSEA - Mayo 2023

DR. CARLOS SADA VILLAR

Especialista en implantología, periodoncia y cirugía oral.

ROG Horizontal con Derma y autólogo/Apatos (50/50)

Con OsteoBiol Apatos, membrana OsteoBiol Derma y sutura Serag-Wiessner no reabsorbible Seralon

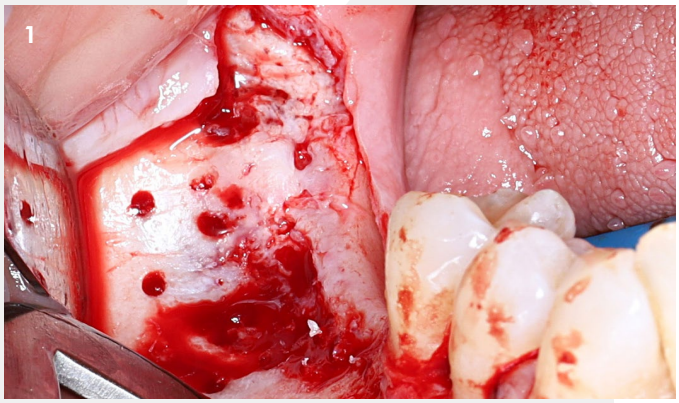

1. *Abrimos colgajo y realizamos perforaciones en la cortical llegando hasta la medular para favorecer la vascularización del injerto.* ***2.*** *Fijación de membrana OsteoBiol Derma con tornillos de osteosíntensis.*

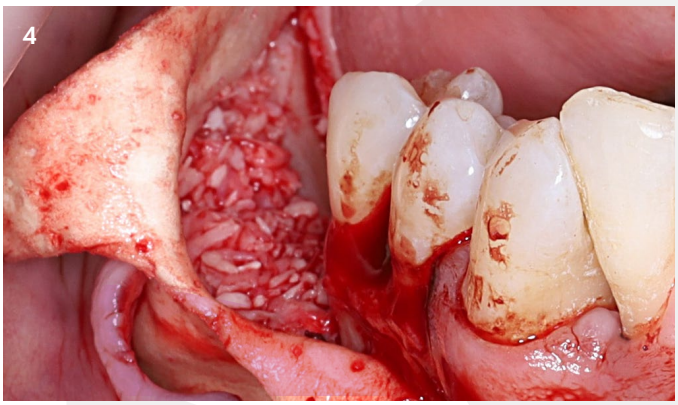

3. *Mix de hueso 50% autólogo y 50% xenoinjerto OsteoBiol Apatos.*
4. *Rellenamos defecto con el mix.*

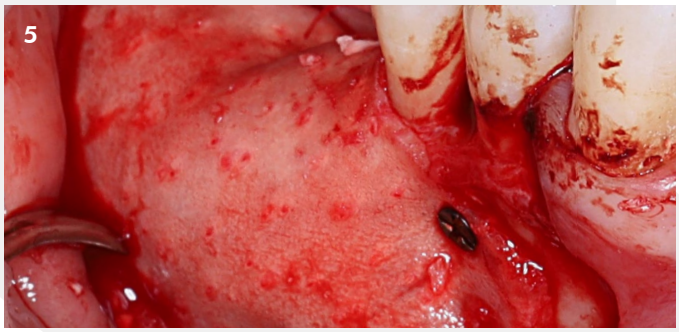

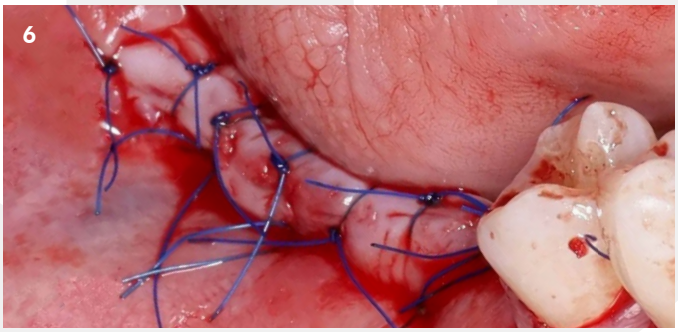

5. *Cerramos la regeneración fijando la membrana por lingual.*
6. *Suturamos con Seralon 5/0 con puntos colchoneros horizontales y simples.*

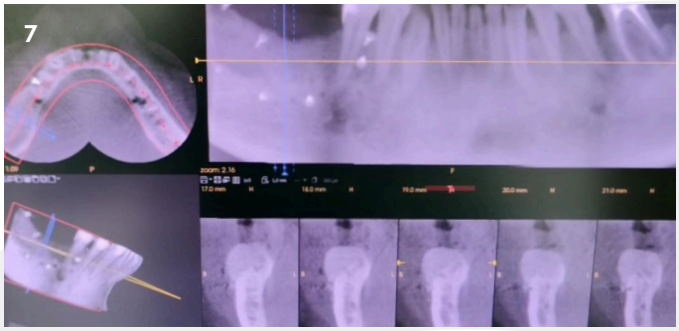

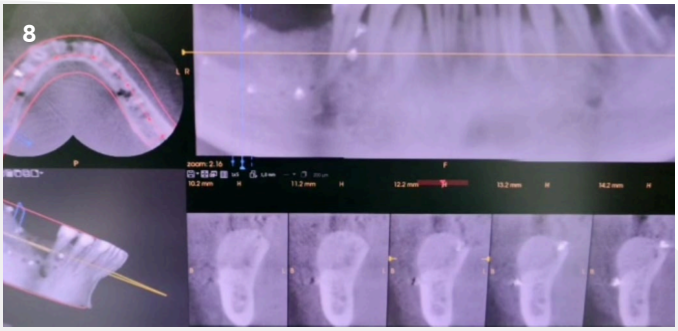

7 y 8. *Ortopantomografía postoperatoria.*

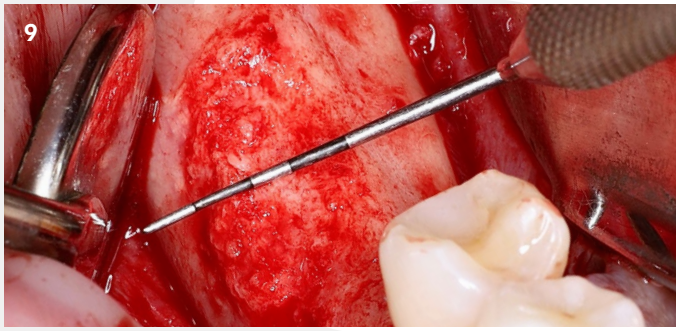

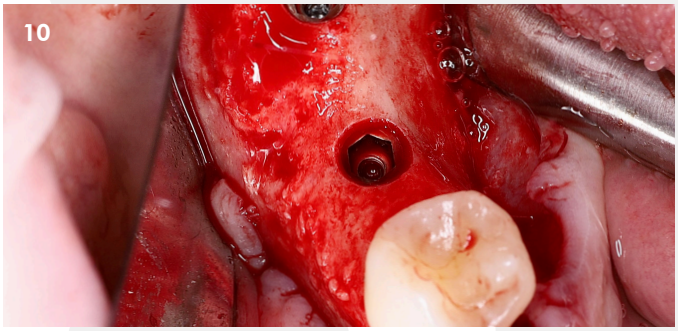

9. *Reentrada a los 8 meses donde vemos un hueso vital y anchura suficiente para colocar implantes en su posición 3D.* ***10.*** *Colocación de 2 implantes subcrestales con un torque de 40 Nw.*

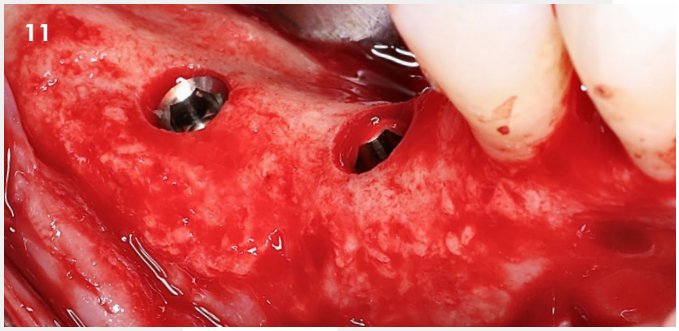

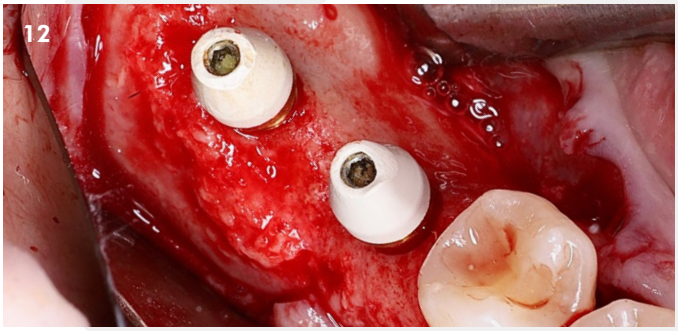

11. *Colocación de 2 implantes subcrestales con un torque de 40 Nw.*
12. *Colocación de transepiteliales convergentes.*

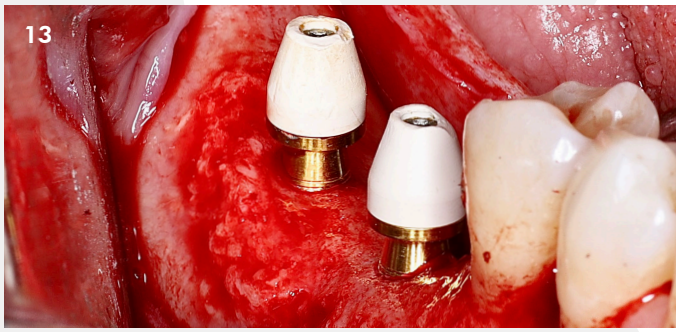

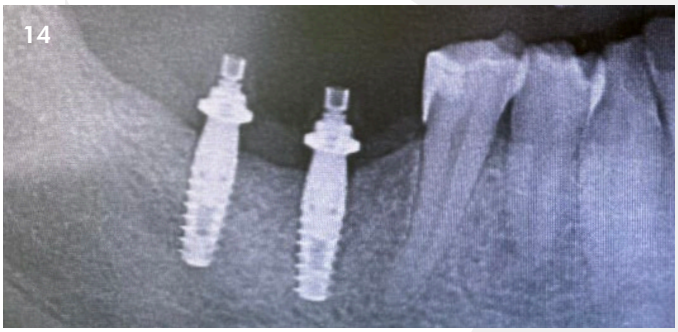

13. *Colocación de transepiteliales convergentes.*
14. *Panorámica de control.*

Osteógenos
REGENERACIÓN

Más casos clínicos completos en la web www.osteogenos.com